

Occipitofrontal  
(vientre frontal)

Auricular superior

Elevador del labio superior  
y del ala de la nariz

Occipitofrontal  
(vientre occipital)

Cigomático mayor

Nasal

Masetero

cigomático menor

Risorio

Depresor del  
ángulo de la boca

Esternocleidomastoideo

Buccinador

Trapecio

Infrahioideos



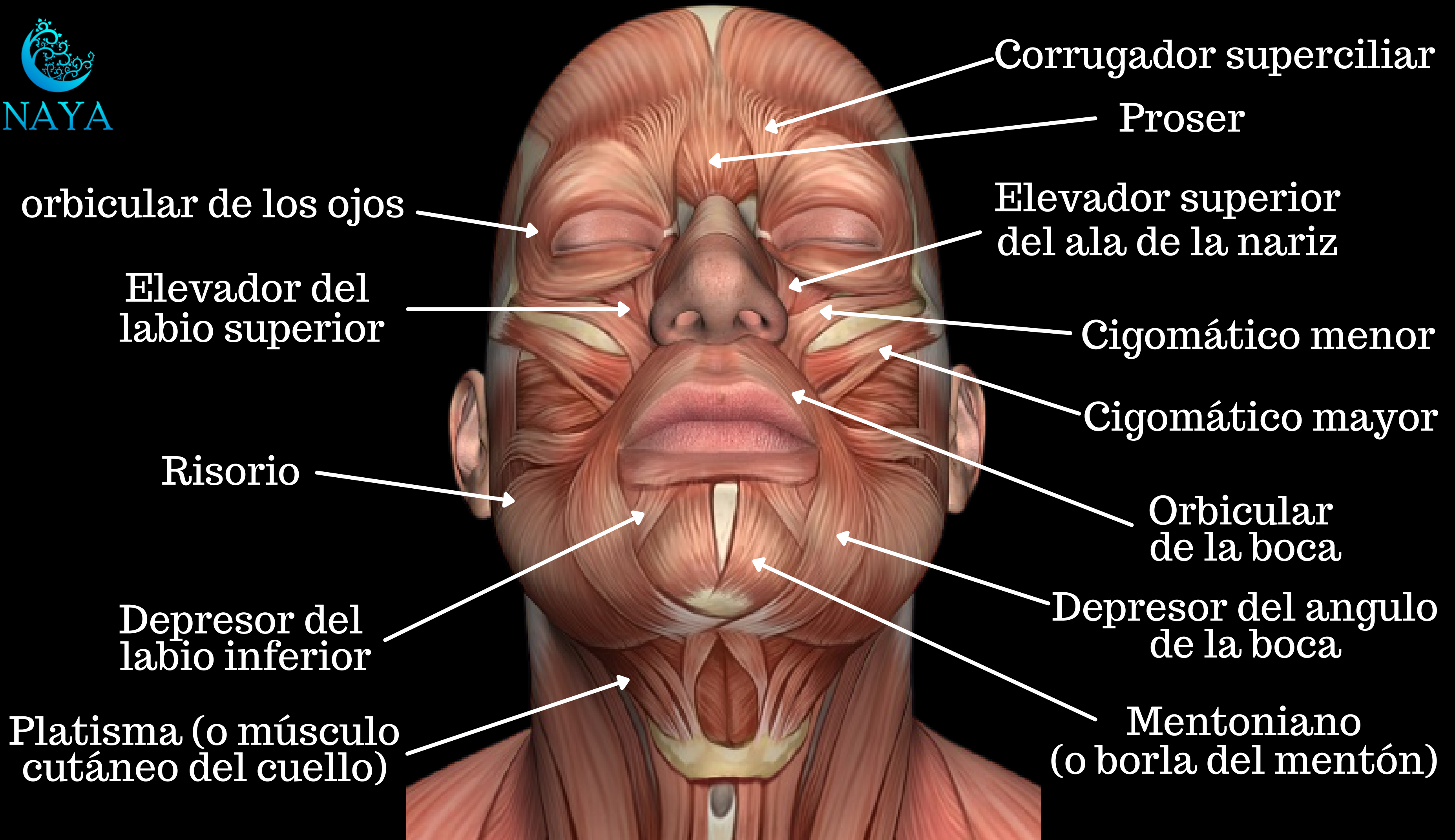

Corrugador superciliar

Proser

orbicular de los ojos

Elevador superior del ala de la nariz

Elevador del labio superior

Cigomático menor

Cigomático mayor

Risorio

Orbicular de la boca

Depresor del labio inferior

Depresor del angulo de la boca

Platisma (o músculo cutáneo del cuello)

Mentoniano (o borla del mentón)